



Medica Healthcare

989/17 ถนนพหลโยธิน แขวงพญาไท  
เขตปทุมวัน กทม. 10230

HN :6079976

Name : นางศศิธร กิตตินันท์  
Age : 10-10-1967 ( 57 ปี )

Operation Date : 20-02-2568 08:32:07

Treatment Coverage :

AN :

Gender: Female

Location :

Equipment : PCF-HQ190L

หน่วยส่องกล้องทางเดินอาหาร

(Digestive Endoscopy Department)

Digestive Endoscopy Report (Colonoscopy)

#### ENDOSCOPIST

พศ.ปิติโชติ หิรัญเทพ

#### ASSISTANTS

N/A

#### ATTENDENT

นายดลนัย แสงวุธ (N)

ป.ช. ศศิธร กิตตินันท์ (D)

นางสาวอภิญา วิจิฐานนท์ (P)

PATIENT IN: 08:32:07

OPERATION TIME : 08:32:07 - 08:45:21 ( 13 Minutes )

WITHDRAWAL TIME : -

PLACE : Scope 6

ENDOSCOPE USED : PCF-HQ190L-GI19 SN 2103073 [PCF-HQ190L]

BRIEF HISTORY :

INDICATION : CRC screening

ANESTHESIA : N/A

MEDICATION : Dormicum 3 mg.  
Pethidine 30 mg.

BOWEL PREPARATION : None

TECHNIQUE : None

#### FINDINGS:

**Terminal ileum:** Unremarkable  
**Cecum:** Unremarkable  
**Appendiceal Orifice:** Unremarkable  
**Ascending Colon:** Unremarkable  
**Hepatic flexure:** A 3 mm NICE 1 polyp at hepatic flexure  
**Transverse Colon:** Unremarkable  
**Splenic flexure:** Unremarkable  
**Descending Colon:** A 3 mm NICE 1 polyp at descending  
**Sigmoid Colon:** N/A  
**Rectum:** Unremarkable  
**Anal canal:** Unremarkable

#### POST-DIAGNOSTIC

K635 Colonic polyp

#### PROCEDURE

4525 Biopsy

SPECIMEN : Polyp at hepatic flex 1 Bottle  
Polyp at descending 1 Bottle

COMPLICATION : None Complication

ESTIMATED BLOOD LOSS : N/A

BLOOD TRANSFUSION : N/A



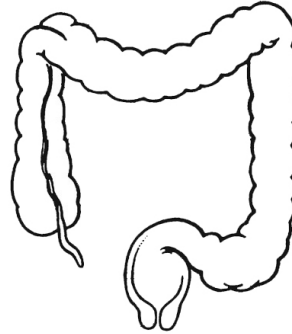

NO IMAGE AVAILABLE

[1]Terminal ileum



NO IMAGE AVAILABLE

[2]Cecum



NO IMAGE AVAILABLE

[3]Hepatic



NO IMAGE AVAILABLE

[4]



NO IMAGE AVAILABLE

[5]



NO IMAGE AVAILABLE

[6]Descending Colon



NO IMAGE AVAILABLE

[7]

Signature \_\_\_\_\_ พศ.ปิติโชติ หิรัญเทพ

Reported by EndoINDEX



Medica Healthcare

HN :6079976

AN :

989/17 ถนนนวลจันทร์ แขวงนวลจันทร์  
เขตบึงกุ่ม กทม. 10230

Name : นางศศิธร กิตินันท์  
Age : 10-10-1967 ( 57 ปี )

Gender: Female

Location :

Operation Date : 20-02-2568 08:32:07

Equipment : PCF-HQ190L

หน่วยส่องกล้องทางเดินอาหาร

Treatment Coverage :

(Digestive Endoscopy Department)

Digestive Endoscopy Report (Colonoscopy)



NO IMAGE  
AVAILABLE

[8]



NO IMAGE  
AVAILABLE

[9]

Signature\_\_\_\_\_ พศ.ปิติโชติ หิรัญเทพ

Reported by EndoINDEX